

عنوان بحث: Morning report



مشخصات ارائه دهنده:

دکتر حسین نصیریان، دانشیار گروه کودکان



دانشگاه علوم پزشکی آزاد اسلامی تهران
مرکز مطالعات و توسعه آموزش دانشگاه



دانشگاه گیلان
مرکز مطالعات و توسعه آموزش و دانشجو

آنچه در این جلسه خواهیم آموخت:

هدف از ارائه این Case Presentation در Morning Report افزایش مهارت بالینی دانشجویان در تشخیص افتراقی - کلینیکی علت سرفه در شیرخوار دو ماهه است.





دانشگاه علم و صنعت ایران
مرکز مطالعات و توسعه آموزش و انگیزش

از دانشجویان محترم تقاضا می‌شود از بحث تئوری خودداری نموده و فقط راجع به بیمار
فوق اظهار نظر فرمایید.



شیرخوار دختر ۲ ماهه به علت سرفه از سه روز پیش، مراجعه کرده است:

W: 5kg L: 58 cm HC: 39 cm

در شرح حال پری ناتال، ناتال و پست ناتال، مسئله خاصی مشاهده نمی شود.

APgr: 9-10 HC: 35 cm L: 50 cm Bwl: 3500 gr

تغذیه EBF و فرزند دوم خانواده است. هنوز واکسیناسیون دوماهگی انجام نشده است. در سابقه خانواده، سرماخوردگی و بیماری خاصی وجود ندارد. تاکی پنه، اوغ زدن، استفراغ، آپنه و سیانوز ندارد. شیرخوار سرفه خشک مداوم دارد، در معاینه سمع ریه کراکل شنیده می شود، ویز ندارد. درجه حرارت بدن از طریق گوش ۳۶/۵ درجه سانتی گراد است.

علائم حیاتی:

R.R= 50 BP = 90/50 PR = 100 O₂ Sat. = 97%





(دلایل رد یا تائید هر یک از موارد را ذکر کنید)

- علائم مثبت در بیمار فوق را نام ببرید:
- آیا بیمار اندیکاسیون بستری دارد؟
- آیا علت سرفه ابتلای دستگاه تنفسی فوقانی است؟
- آیا علت سرفه ابتلای دستگاه تنفسی تحتانی و ریه است؟
- آیا بیمار سیاه سرفه دارد؟
- آیا بیمار پنومونی پنوموکوکی دارد؟
- آیا بیمار پنومونی استرپتوکوکی دارد؟
- آیا بیمار پنومونی استافیلوکوکی دارد؟
- آیا بیمار پنومونی مایکوپلاسمایی دارد؟
- آیا بیمار پنومونی HiB دارد؟
- آیا بیمار برونشیت دارد؟



آزمایشات:

CBC Diff: WBC: 10.000 Poly: 40% Lym: 50% Eos: 4%

C. XR:



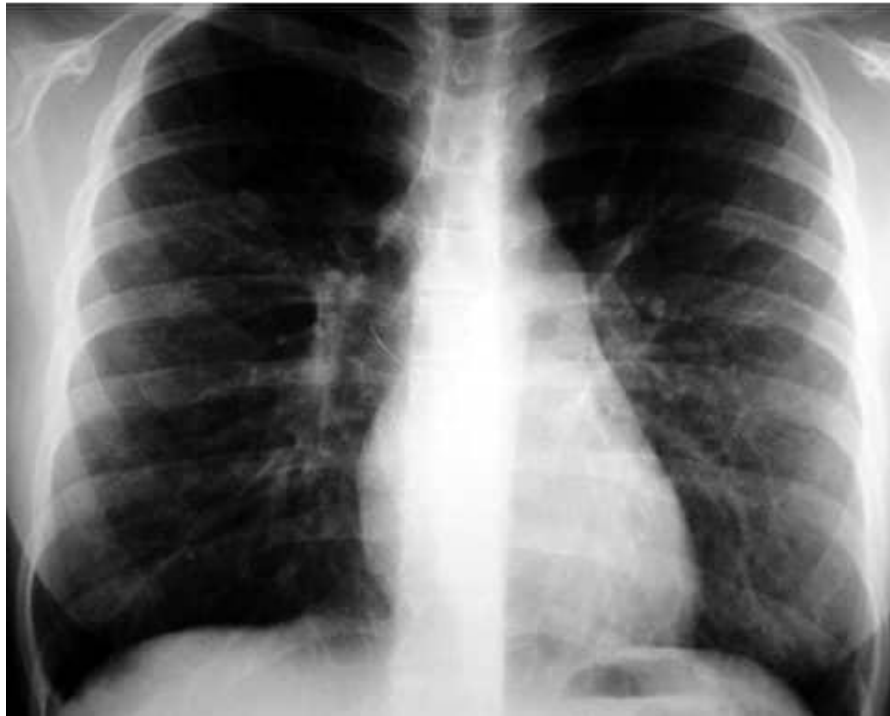

دانشگاه تبریز
مرکز مطالعات و توسعه آموزش و دانشجو





دانشگاه تبریز
مرکز مطالعات و توسعه آموزش و انگیزش

- تشخیص احتمالی چیست؟
- برای بیمار یک نسخه کامل بنویسید:



خلاصه آن چه بیان شد:

هر شیرخوار یک تا سه ماهه با سرفه مداوم بدون تب و بدون ویزینگ، کلامیدیا است، مگر خلاف آن ثابت شود.

منابع

Nelson 2020

Essential 2019



دانشگاه تبریز
مرکز مطالعات و توسعه آموزش و انگلیس